PULPA HASTALIKLARI



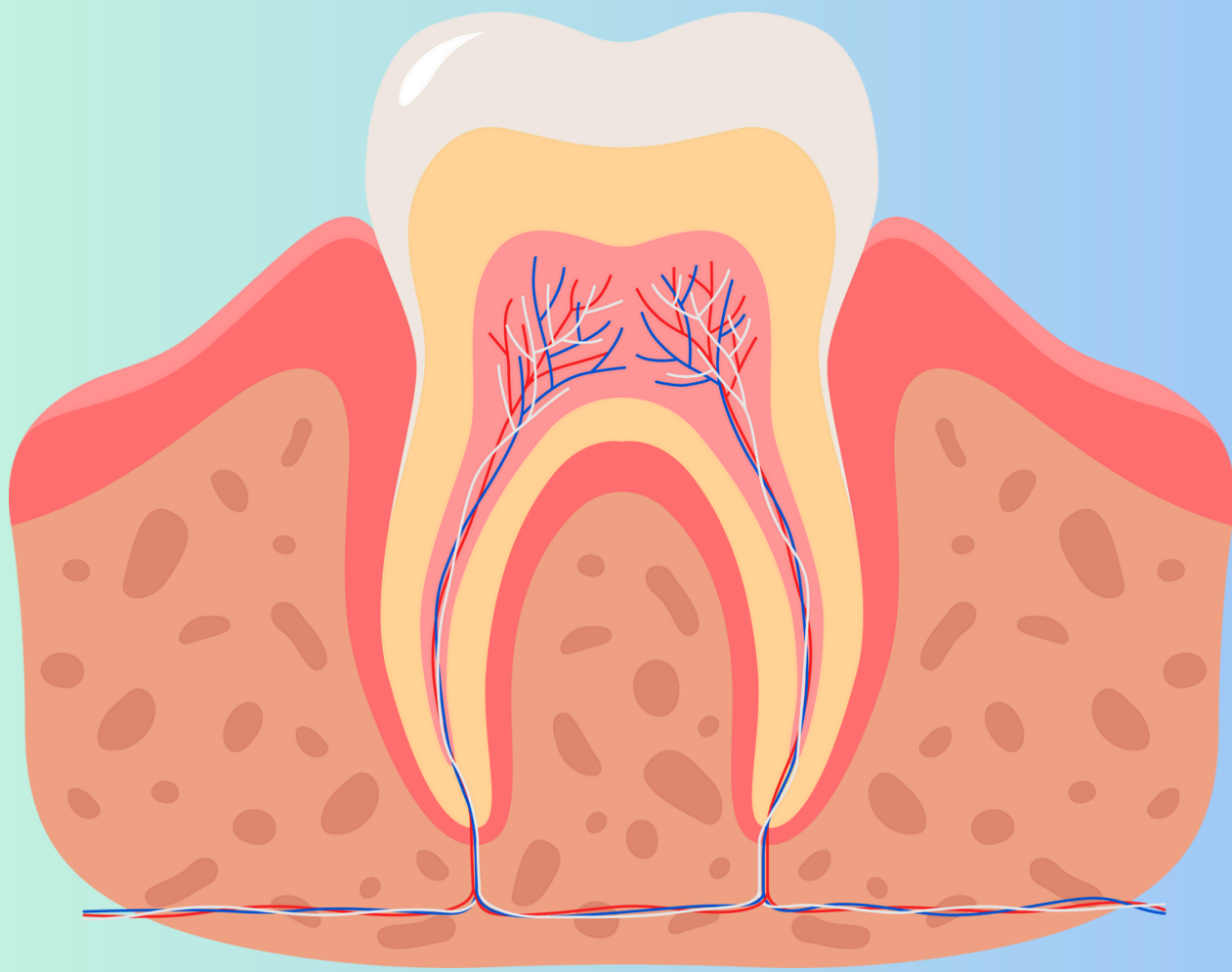

Hazırlayan: Dt. Nuri Can Aydın

SAĞLIKLI PULPA

- Semptom yoktur
- Hassasiyet testlerine pozitif yanıt verir
- Lamina dura izlenebilir
- Periodontal ligament aralığında genişleme yoktur



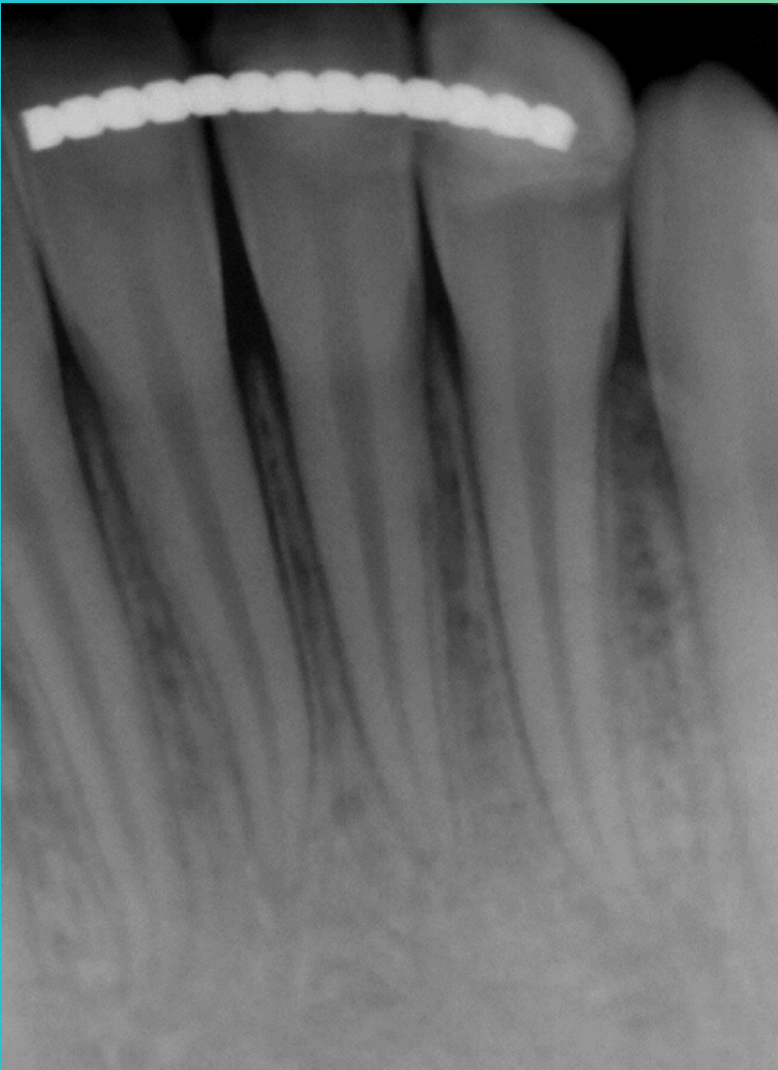

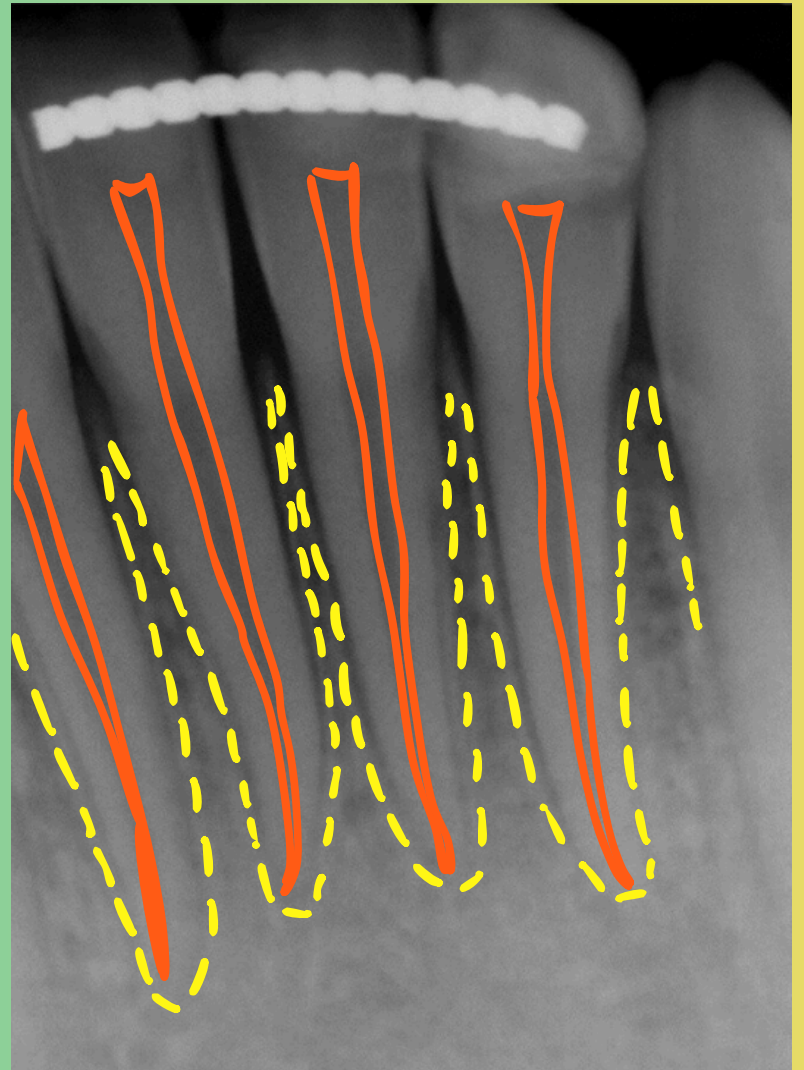

GERİ DÖNÜŞÜMLÜ PULPİTİS

VS

GERİ DÖNÜŞÜMSÜZ PULPİTİS

- Keskin ama geçici ağrı
- Uyarandan ortadan kalktığı anda devam etmeyen ağrı
- Hastalar çoğunlukla ağrıyı lokalize edebilir
- Perküsyon hassasiyeti yoktur
- Belirgin bir radyolojik değişiklik yoktur

- Donuk, zonklayıcı ağrı, spontane olabilir
- Uyarandan ortadan kalktığı anda devam eden ağrı
- Geceleri uyandıran ağrı olabilir
- Genellikle perküsyona hassasiyet yoktur



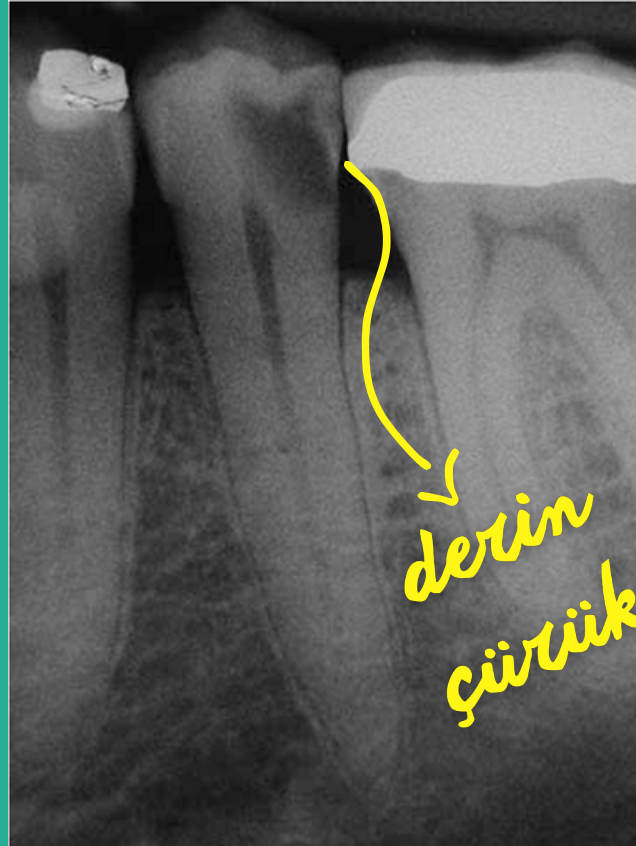

Bu tarz bir durumda pulpitisin geri dönüşümlü mü geri dönüşümsüz mü olduğuna klinik semptomlara bakarak karar veririz.

PULPA NEKROZU

- Ağrılı veya ağrısız olabilir
- Hassasiyet testlerine yanıt vermez ancak çok köklü dişlerde parsiyel bir cevap alınabilir
- Belirgin bir radyografik değişim yoktur
- Dişte belirgin bir renk değişimi görülebilir



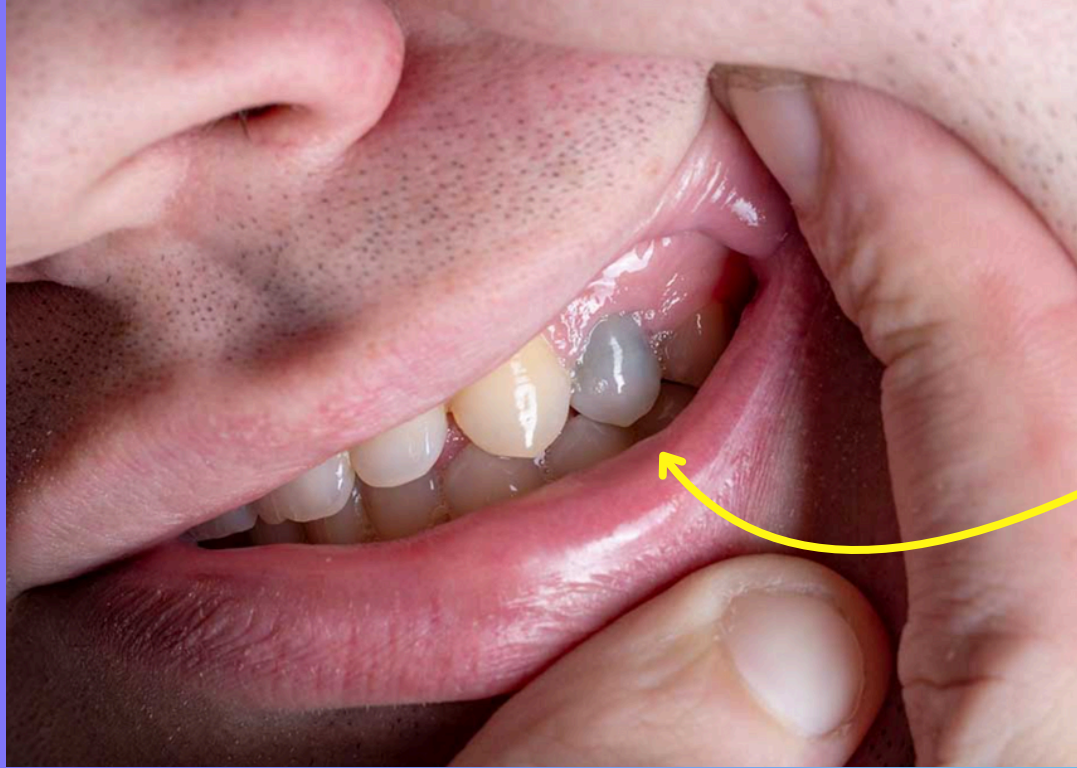

Necrotik Diş

AKUT PERİAPİKAL PERİODONTİTİS

- Isırmada ağrı, perküsyonda hassasiyet
- Palpasyonda hassasiyet olabilir
- Hafifçe genişlemiş periodontal ligament aralığı
- İncelmiş lamina dura
- Periapikal radyolusensi olabilir veya olmayabilir

genişlemiş pdl aralığı



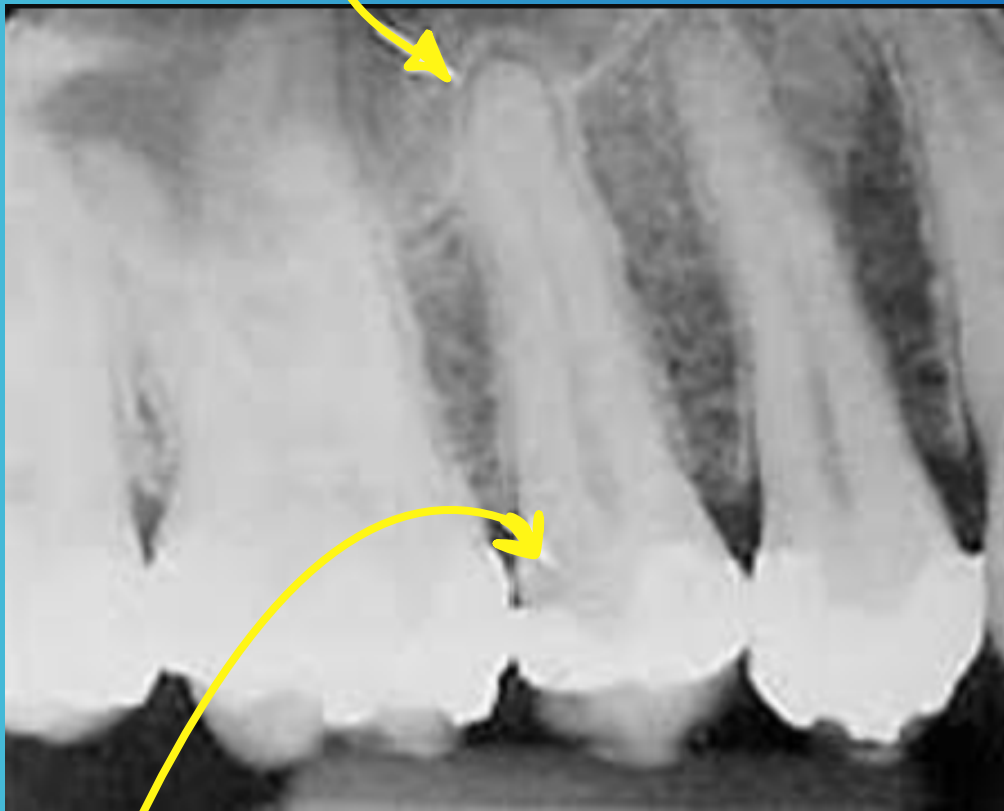

Pulpaya ulaşmış olan sekonder çürük

AKUT PERİAPİKAL APSE

- Hızlı başlangıç, spontan ağrı
- Diş herhangi bir basınca hassastır ve mobilite olabilir
- Şişlik mevcuttur



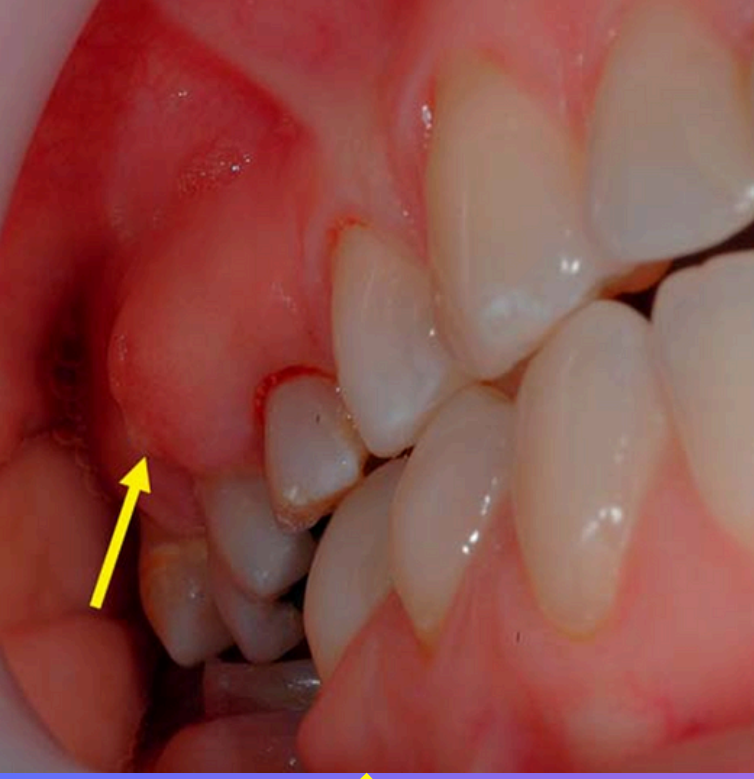

Intraoral Şişlik



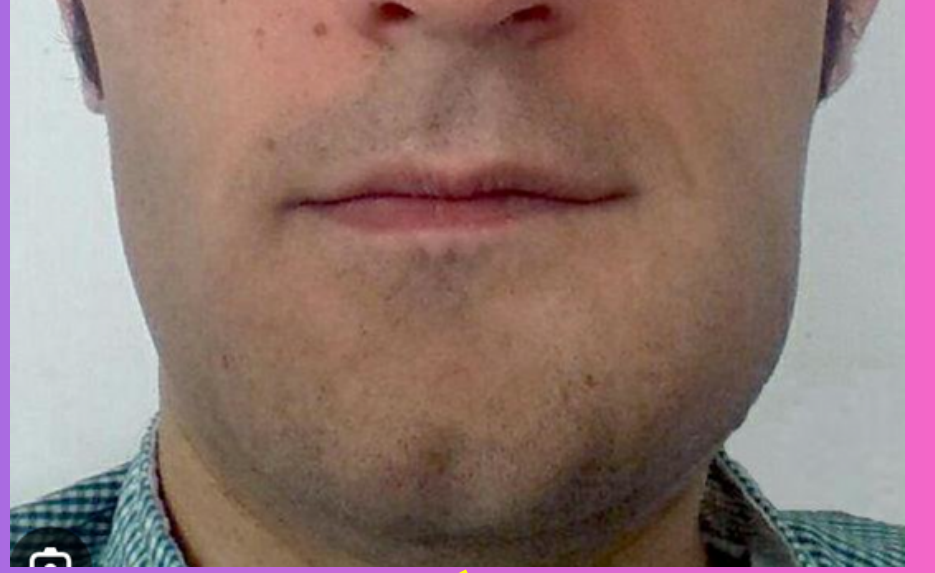

Ekstraoral Şişlik

KRONİK PERİAPİKAL PERİODONTİTİS

- Sıklıkla semptomsuzdur veya çok hafif semptomlar mevcuttur
- Genişlemiş perodontal ligament aralığı
- Periapikal radyolusens mevcuttur



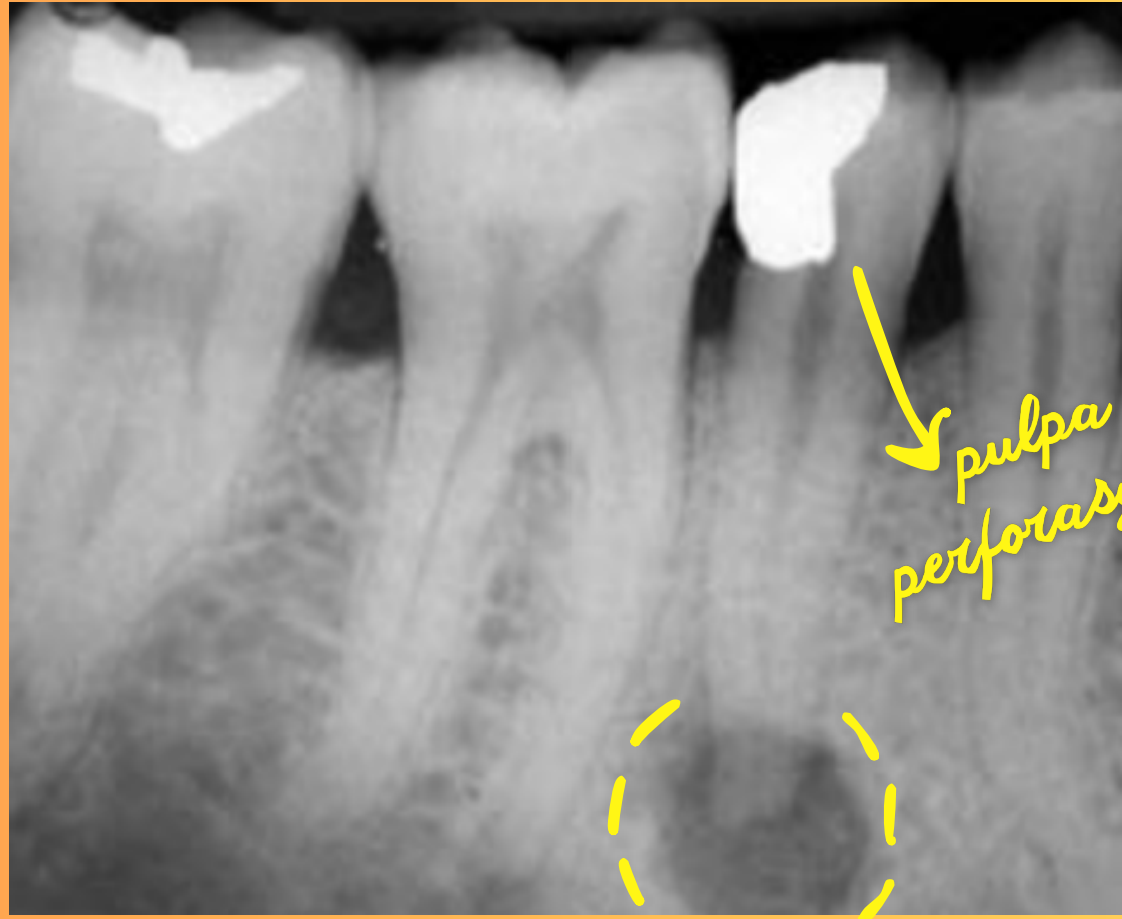

periapikal radyolusensi ←

KRONİK PERİAPIKAL APSE

- Genellikle semptomsuzdur
- Sinüs yolu mevcuttur
- Periapikal radyolüsen si mevcuttur



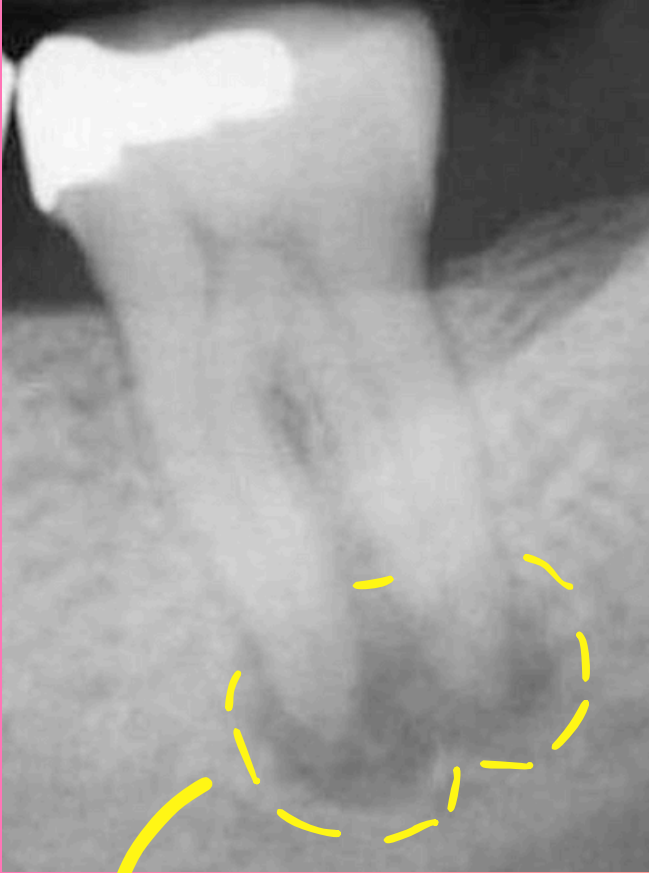

Periapikal radyolüsen si



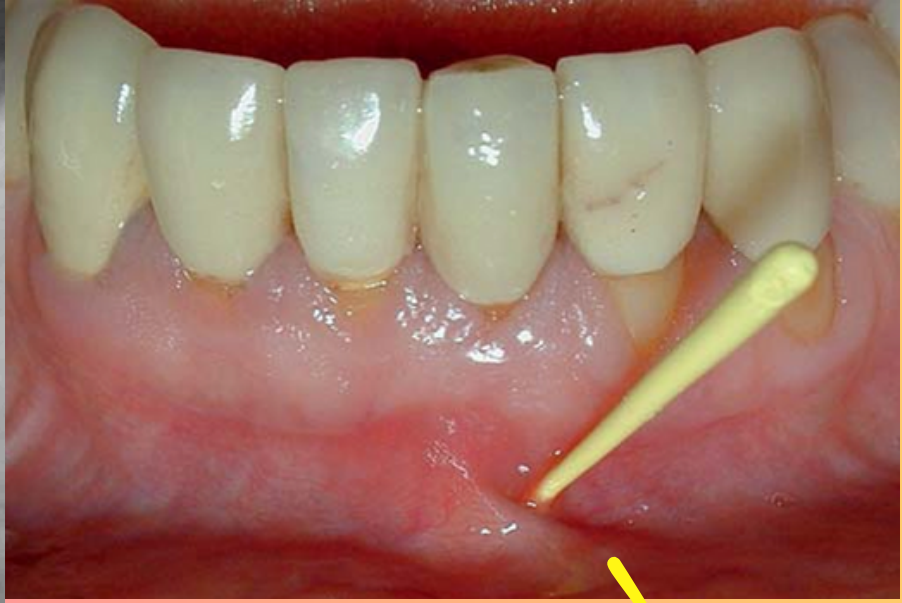

Sinüs yolu

KONDENSİNG OSTEİTİS

- Genellikle semptomsuzdur
- Perapikal radyolusensi yoktur, aksine radyoopasite vardır



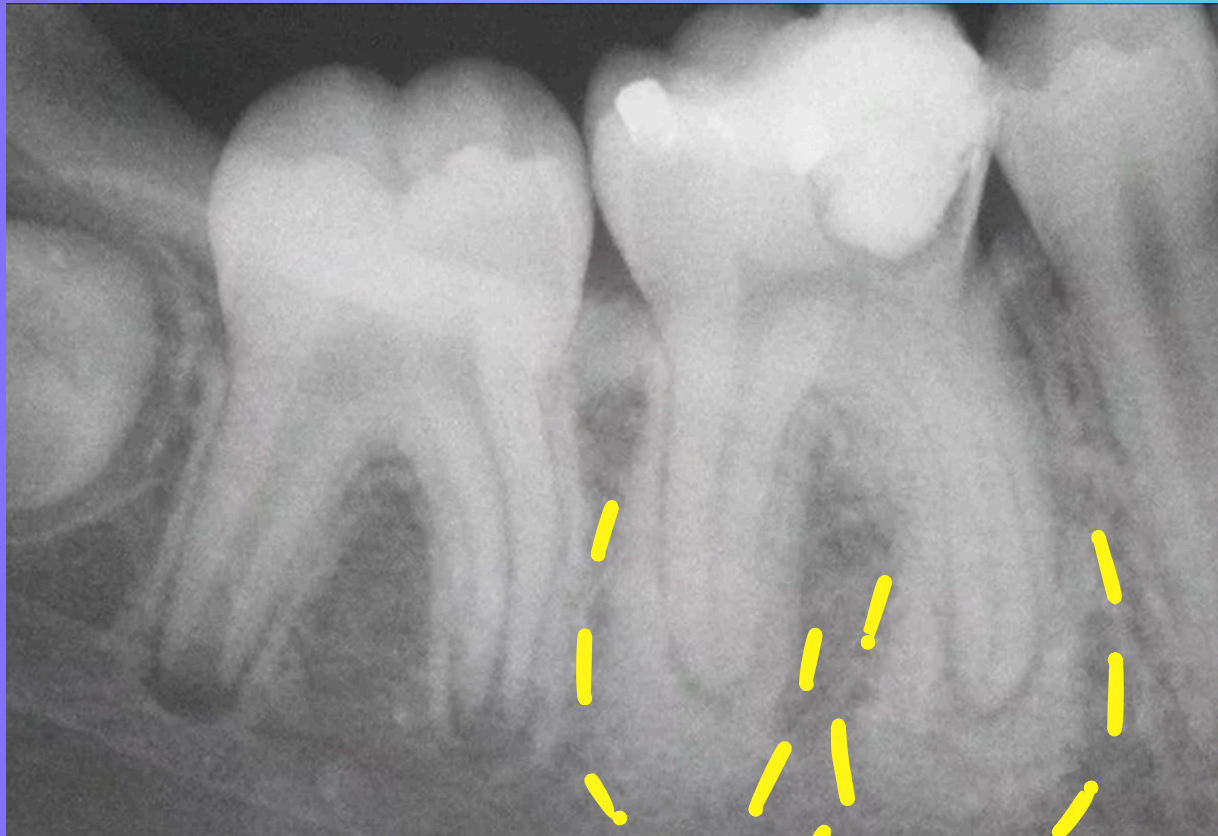

Radyoopasite ←